

RADIOGRAFIA BITEWING

UNA RADIOGRAFIA INDISPENSABILE PER IL RICONOSCIMENTO PRECOCE DELLE CARIE

La radiografia Bitewing è un particolare tipo di radiografia endorale, che viene eseguita sui due lati della bocca con il normale apparecchio radiografico in dotazione a tutti i dentisti. Con questa radiografia vengono visualizzati contemporaneamente i denti latero- posteriori, sia superiori che inferiori uno di fianco all'altro; in questo modo è possibile vedere l'eventuale presenza di carie tra un dente e l'altro (carie interprossimale). La carie interprossimale si sviluppa nella zona del dente a contatto con il dente adiacente, a causa del ristagno di cibo e quindi di batteri.



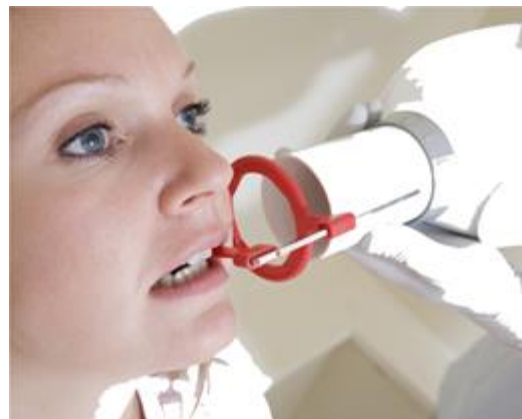

Spesso all'esame della bocca da parte del dentista, per quanto la visita sia accurata, queste carie non sono visibili. Se le radiografie bitewing non venissero eseguite periodicamente, potrebbe esserci il rischio di non diagnosticare le carie interprossimali.



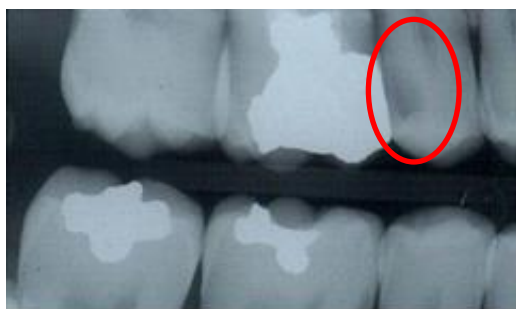

Immagine radiografica con, in evidenza nel cerchietto rosso, la carie.

Il processo carioso, nell'immagine clinica, poteva passare inosservata.



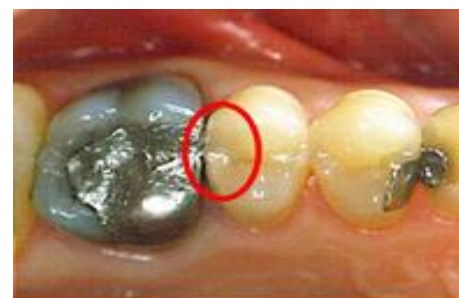

La radiografia Bitewing è un esame diagnostico fondamentale per la diagnosi precoce delle carie interprossimali, ma anche dei segni di perdita ossea tra un dente e l'altro ad opera della malattia parodontale; è quindi uno strumento indispensabile in un programma di prevenzione.

A chi partecipa al **programma dei richiami periodici personalizzati** dello Studio Dentistico Vinciguerra, assicuriamo tutte le attenzioni, soprattutto nelle visite di controllo.

Lo studio Dentistico Vinciguerra si è dotato di sistemi radiografici digitali: le dosi di raggi X per i pazienti sono inferiori, e non sono più necessari liquidi di sviluppo e fissaggio delle tradizionali lastre radiografiche, inquinanti per l'ambiente.

